

Cancérologie vétérinaire et Aromathérapie : cas clinique chez un chat

Certaines tumeurs externes chez les animaux sont soignables, voire guérissables par des pommades de plantes, en association avec la phytothérapie par voie générale si nécessaire, pour juguler la cause, les facteurs aggravants et éviter la récurrence. Voici l'illustration d'un cas clinique chez une minette.

* L'épithélioma spino-cellulaire chez la chatte Mimine

Il s'agit d'une tumeur de l'oreille, apparaissant chez le chat qui a des oreilles blanches.

Leur extrémité, sensible au soleil, va d'abord montrer des petits saignements, puis des croûtes de plus en plus nombreuses et hémorragiques, finissant par se transformer en tumeur.

Actuellement, le traitement classique est la chirurgie, avec ablation partielle ou totale de l'oreille tumorisée.

La pommade "anti-tumeur" est donc une alternative très intéressante pour ce type de pathologie, car elle assèche doucement la tumeur, en freinant puis stoppant le développement de la tumeur, telle une nécrose sèche.

La surprise de ce cas a été que le bout de l'oreille du chat est resté intègre, alors que l'on s'attendait à ce que l'extrémité atteinte se nécrose et tombe.



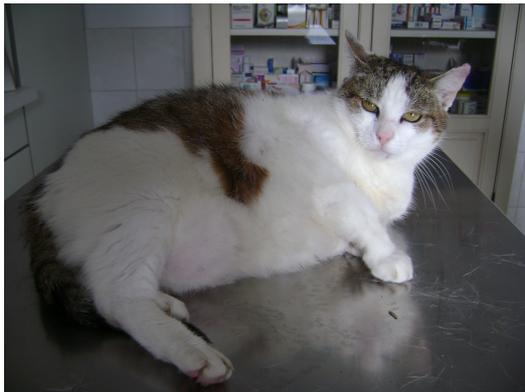

Cas clinique de Mimine, suivi par le Dr Ariane de septembre 2016 à novembre 2016.

Phyto-animaux - Dr Ariane Garber
vétérinaire, phyto-aromathérapeute
www.phyto-animaux.com



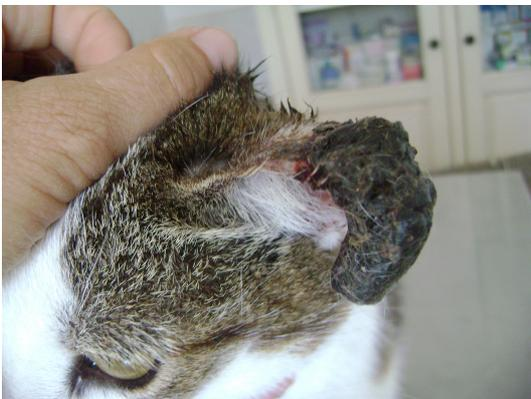

AVANT

(Avant = photos prises en septembre 2016)



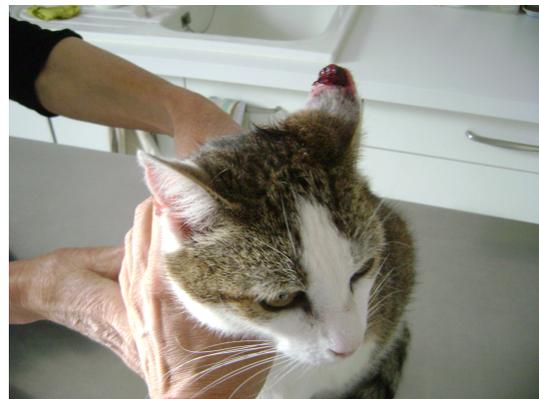

APRES

(Après = photos prises en octobre 2016)



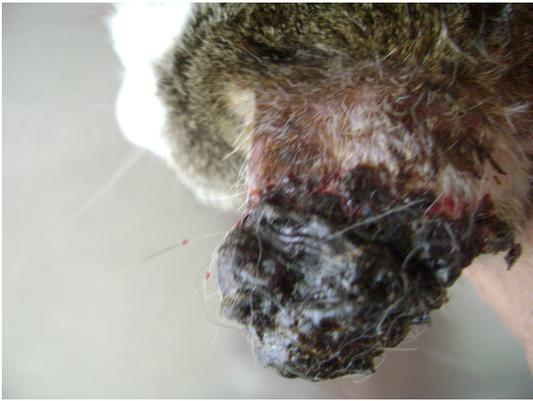

AVANT



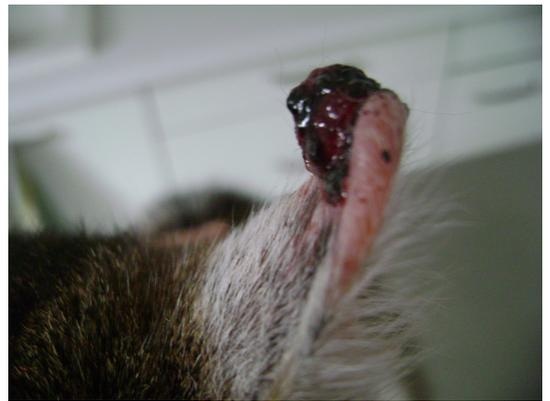

APRES



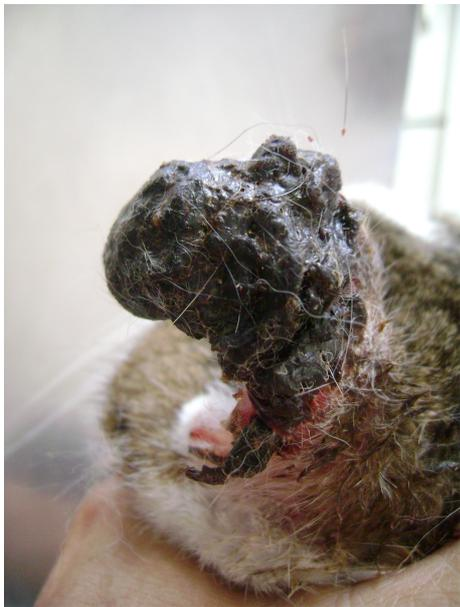

AVANT



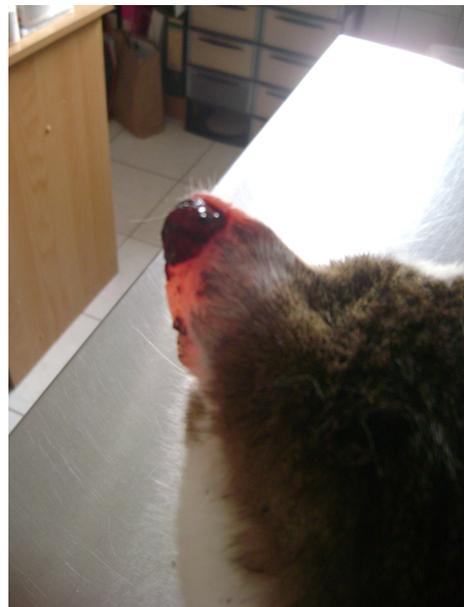

APRES



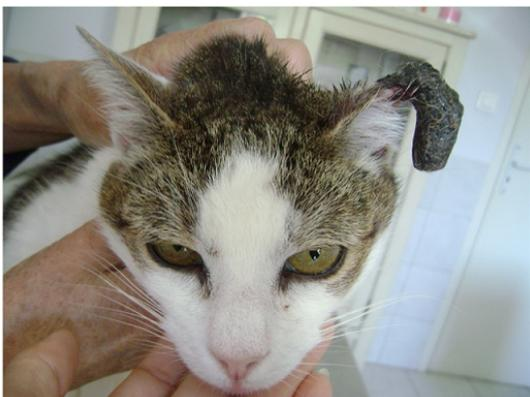

AVANT



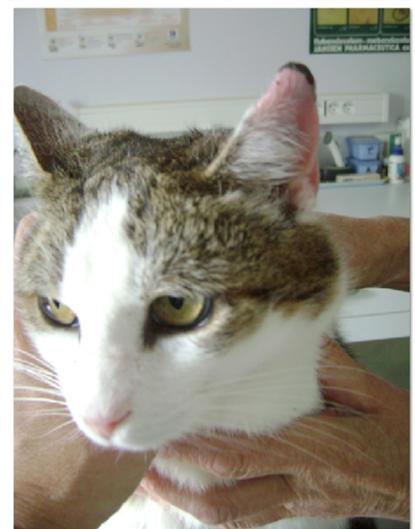

APRES

