

## Dermatologie vétérinaire et Aromathérapie : un cas clinique chez le cheval

Voici une plaie cutanée chez une jument, soignée par voie locale avec plusieurs mélanges d'HE selon les stades d'évolution des lésions.

### Exemple : Coupure par un fil métallique chez la jument Romance

Entaille profonde de la sole (base du pied), légère infection débutante mais risque d'infection important car saison des pluies et appui sur sol mouillé (en janvier).

=> Utilisation de 2 pommades, d'abord la **Pommade désinfectante** pendant 7 jours, avec rentrée de la jument à l'intérieur sur de la paille propre, puis la **Pommade cicatrisante** pendant 3 semaines, donc 1 mois de traitement uniquement par voie locale et sans bandage (pommades de Phyto-animaux).

NB : Après 12 jours, le sabot fendu commençait à se décoller du pied, à cause du poids de la jument (800 kg). Pour éviter la perte du sabot, j'ai donc fait poser par un maréchal-ferrant un fer spécial avec tenons pour bien maintenir le sabot en place.



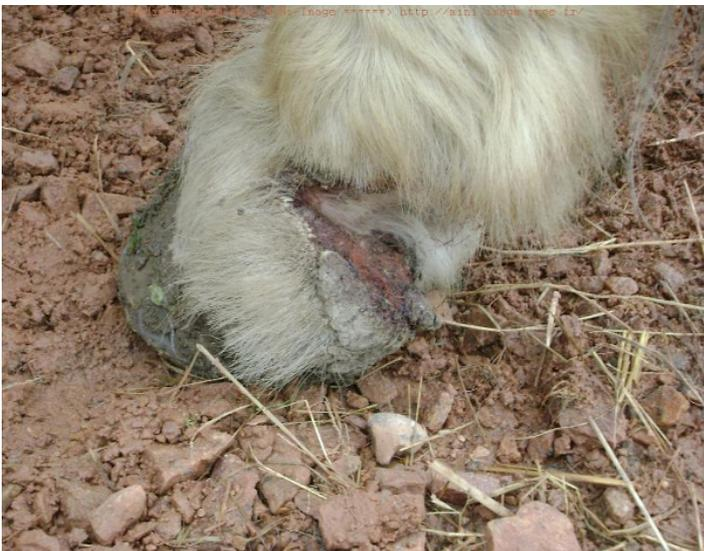

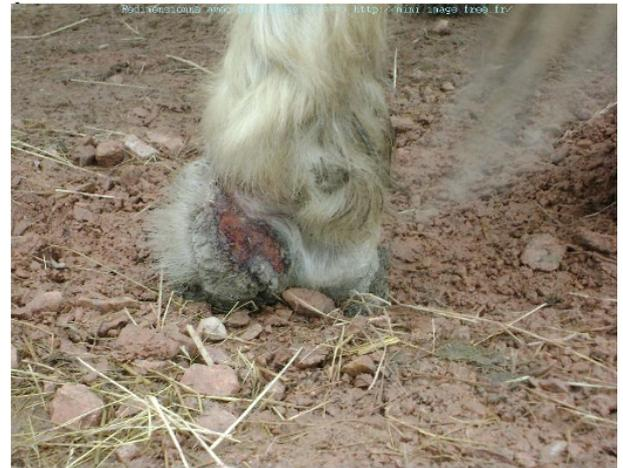

La flèche indique la plaie verticale de la sole.

