

Dermatologie vétérinaire et Aromathérapie : un cas clinique assez grave chez un chien

Voici un exemple de plaie cutanée relativement grave chez un chien, large, profonde et très "sale". Elle a été soignée essentiellement par voie locale, avec plusieurs mélanges d'HE selon les stades d'évolution des lésions (juste une antibiothérapie de précaution durant les 6 premiers jours) et sans aucun bandage.

Exemple : Blessure très profonde sous l'épaule par une branche chez le chien Ulysse

Enfoncement profond d'une branche dans l'ars (10 cm) avec infection (chien revenu après 10 jours d'errance).

=> Utilisation de 3 pommades, d'abord la pommade ultra-désinfectante pendant 7 jours (et antibiothérapie générale pendant 6 jours par précaution).

Ensuite la pommade désinfectante pendant 1 mois car plaie très profonde et qui a mis du temps à se combler.

Enfin la pommade cicatrisante pendant 2 semaines car zone de tension importante (pli de l'ars), le temps que la peau soit totalement cicatrisée.

Plaies importantes sur animal non opérable : exemple d' Ulysse





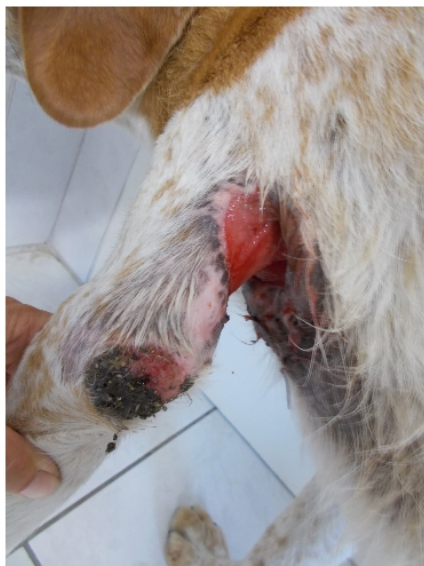

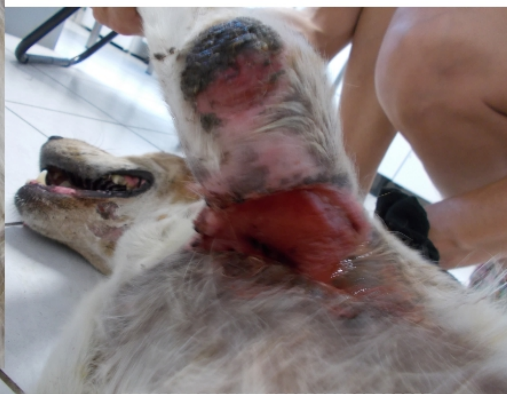

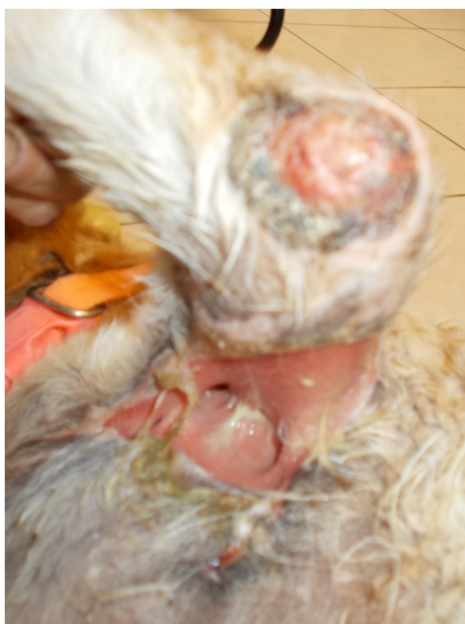

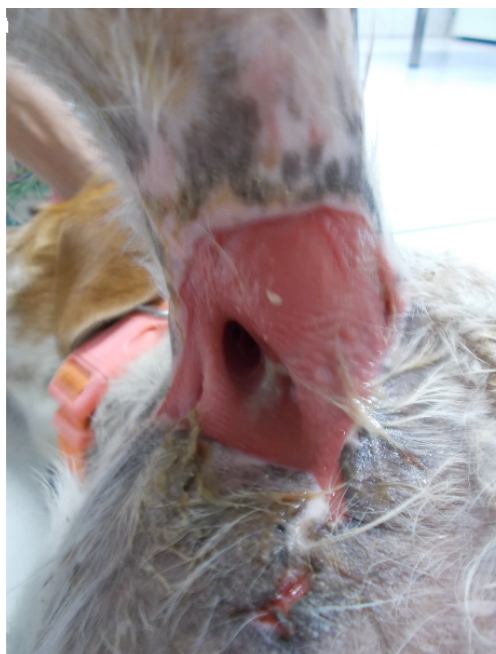

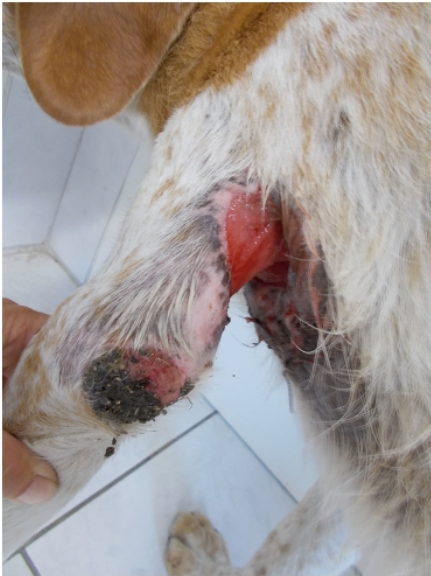

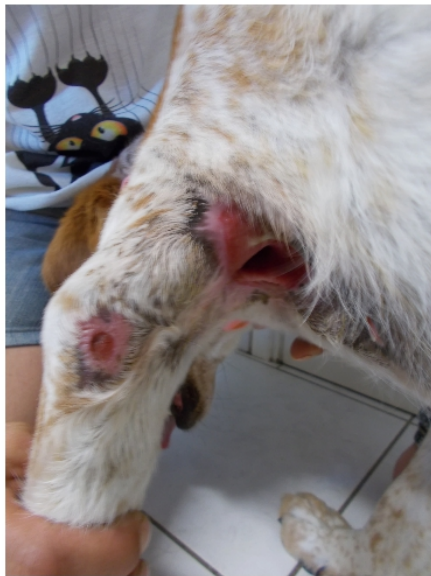

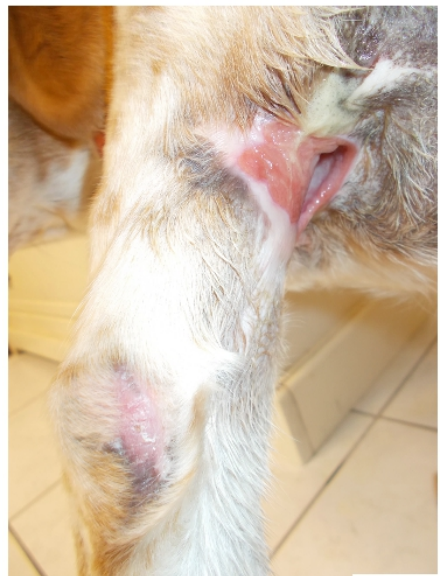

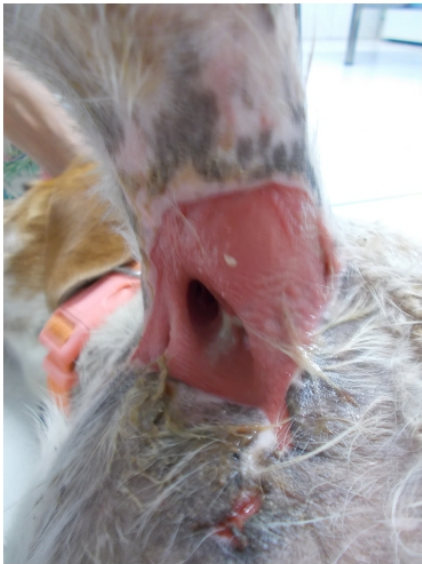

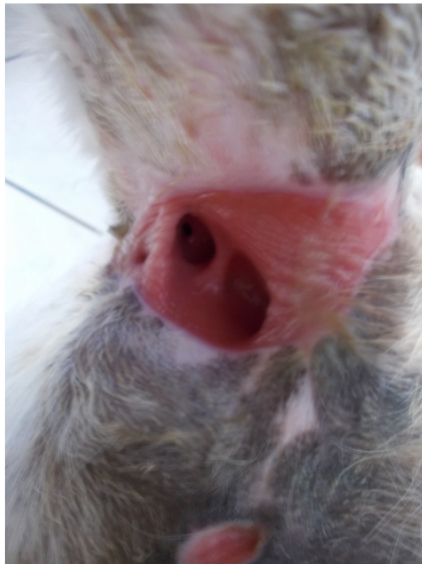

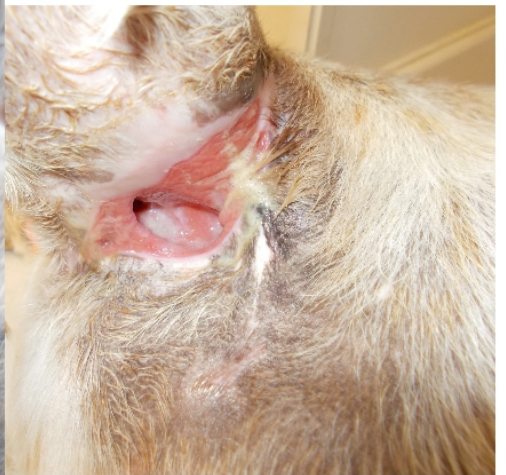

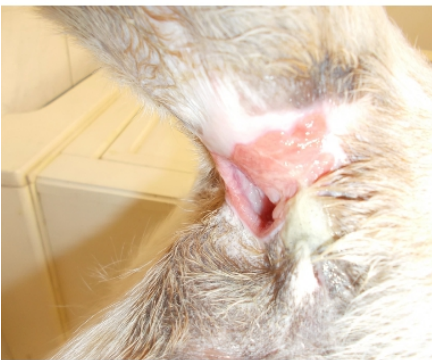

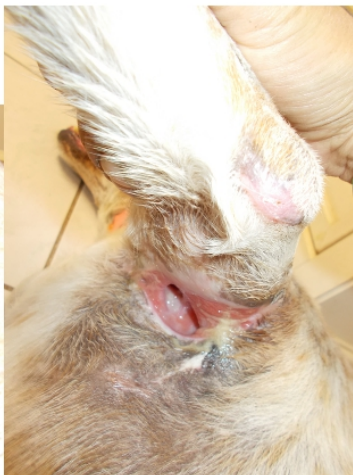

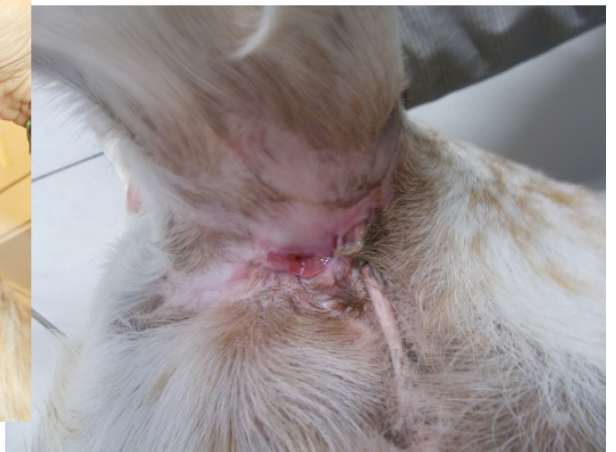

AVANT



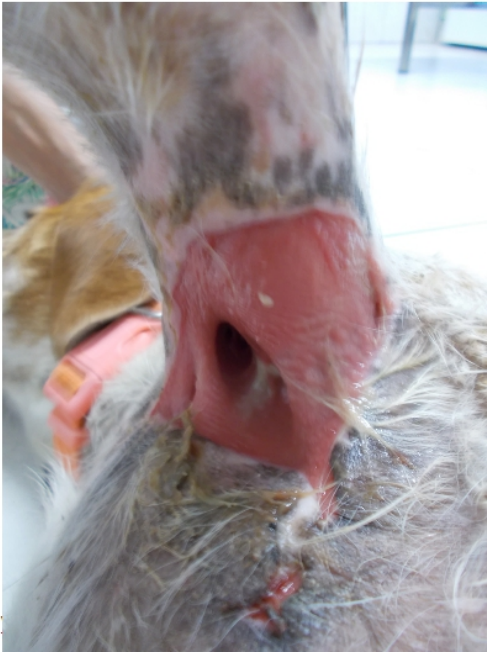

APRES



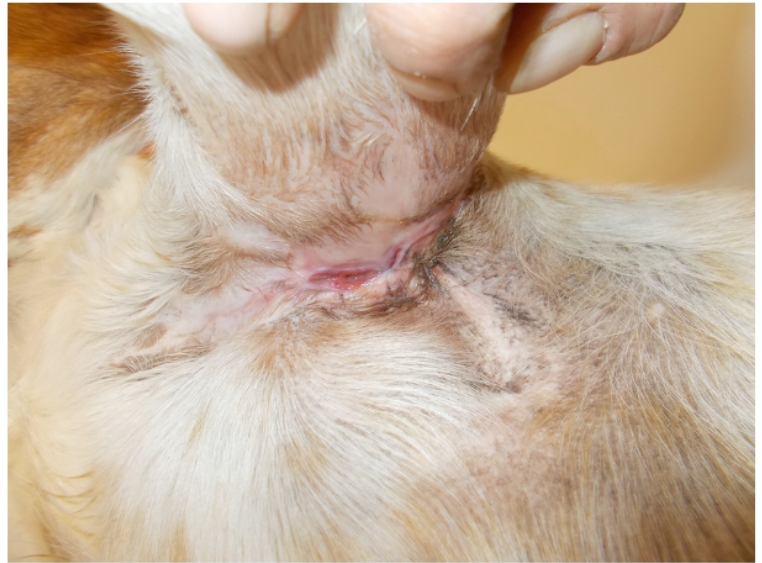

Voici le résultat Avant / Après pour mieux visualiser la bonne cicatrisation de cette profonde et large plaie, traitée sans bandage et sans greffe de peau ni lambeau, mais avec des pommades aux HE et une poudre orale à base de plantes et de micronutriments pour accélérer la régénération cutanée.

La poudre de plantes et les 3 pommades d'HE sont des productions de Phyto-animaux
(Poudre Peau saine, Pommade ultra-désinfectante, Pommade désinfectante et Pommade cicatrisante).

Phyto-animaux - Dr Ariane Garber
vétérinaire, phyto-aromathérapeute
www.phyto-animaux.com

